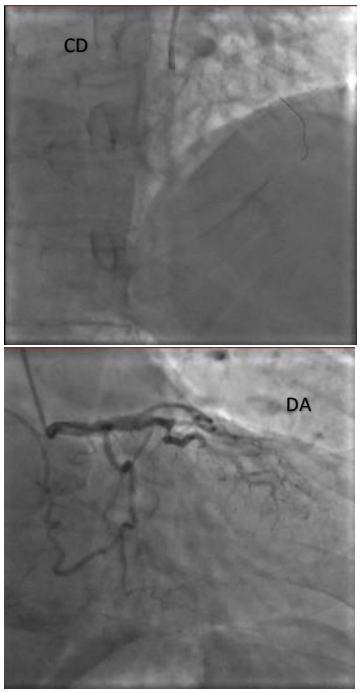
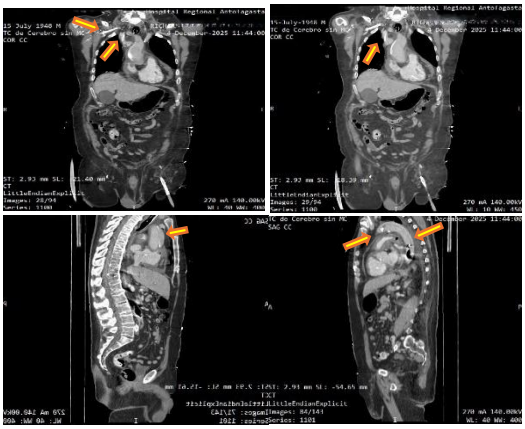
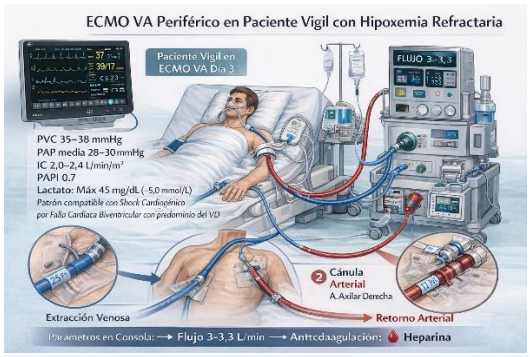
Disección aórtica Stanford A aguda adquirida en paciente soportado en ECMO VA , quien cursa con Shock cardiogénico por STEMI cara inferior, no revascularizado complicado con falla ventricular derecha y apertura de Foramen Oval.

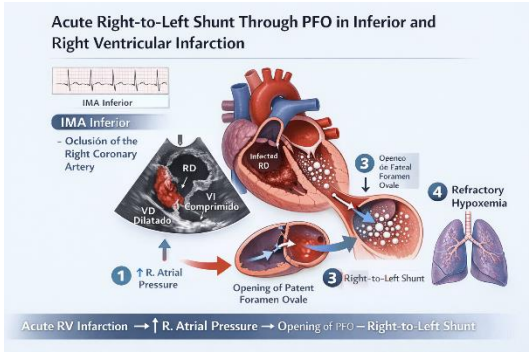




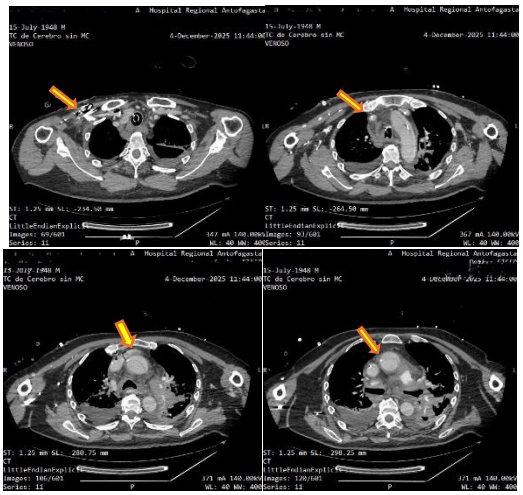












Disección aórtica Stanford A aguda adquirida en paciente soportado en ECMO VA , quien cursa con Shock cardiogénico por STEMI cara inferior, no revascularizado complicado con falla ventricular derecha y apertura de Foramen Oval.

